

Ausgangssituation



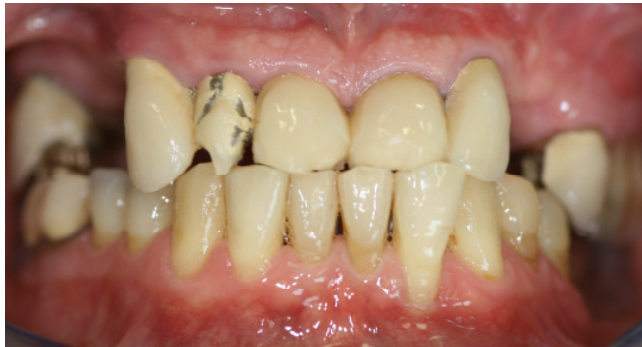

Dem Patienten fehlen im Oberkiefer mehrere Zähne. Die vorhandenen Kronen sind erneuerungsbedürftig. Zur prothetischen Rehabilitation entschied man sich für eine Galvanodoppelkronenprothese mit Keramikprimärkronen.

Behandlungsergebnis



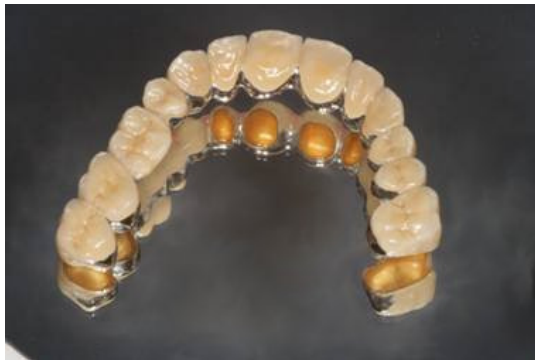

Die Doppelkronenprothese ist als herausnehmbare Brücke konstruiert und bedeckt den Gaumen nicht.



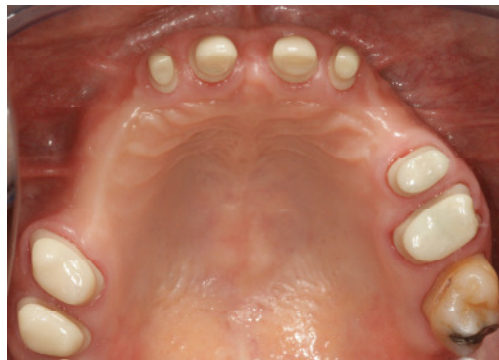

Aufsicht auf die zementierten Keramikprimärkronen, durch die die Prothese gehalten wird.



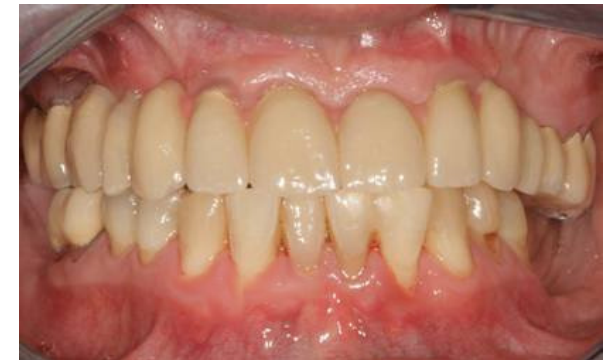

Ansicht mit eingegliedelter Oberkieferprothese.