

Einzelzahnimplantat

Ausgangssituation



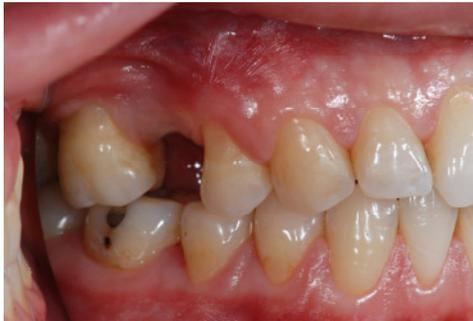

Einzelzahnlücke im Oberkiefer rechts



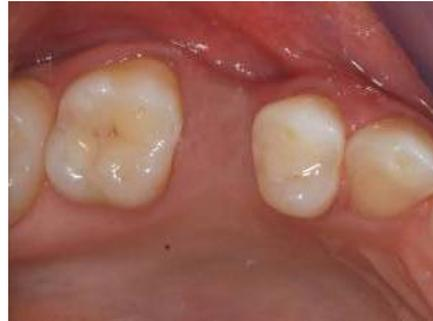

Gesunde Nachbarzähne mit lediglich kleinen Füllungen

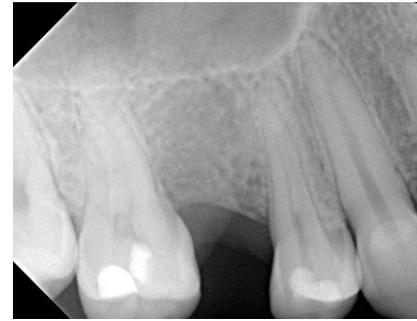

Gutes Knochenangebot im Bereich der Lücke

Behandlungsergebnis



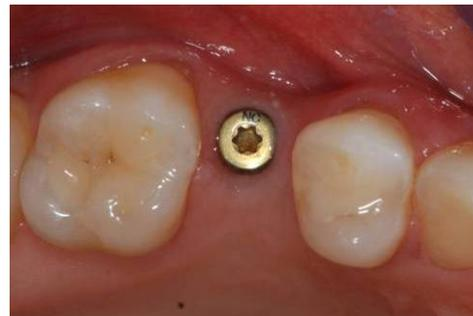

Eingeheiltes Implantat mit Verschlusschraube vor Kronenversorgung



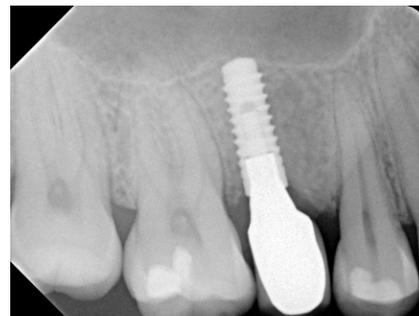

Eingeheiltes Implantat mit eingesetzter Krone im Röntgenbild



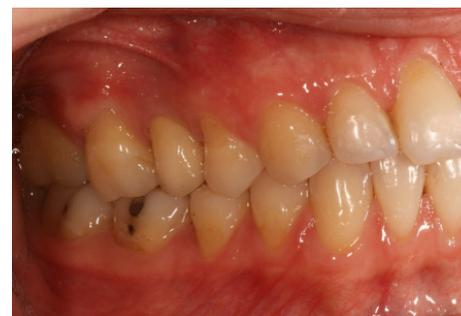

Implantat und Krone in situ



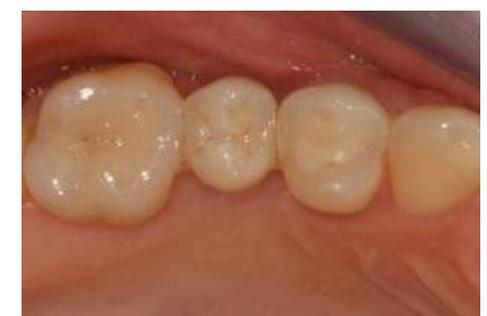

Implantat und Krone in situ